



Chondrocalcinose

Symptômes évocateurs et gestion d'une crise





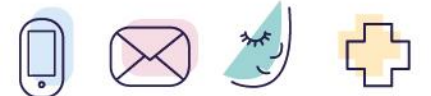

Symptômes évocateurs d'une chondrocalcinose :

Clinique

Monoarthrite ou polyarthrite de survenue brutale

Imagerie

- Présence de liserés calciques au sein des interlignes articulaires
- Notamment :
 - Genoux
 - Poignets (ligament triangulaire)
 - Symphyse pubienne

Adresser à un rhumatologue pour ponction articulaire





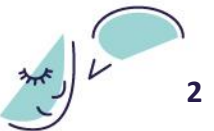

Gestion d'une crise de chondrocalcinose

